Annexe 2 : illustration de la troisième prémolaire de la mâchoire inférieure d'un chevreuil adulte et d'un chevillard

a) Chevreuil adulte



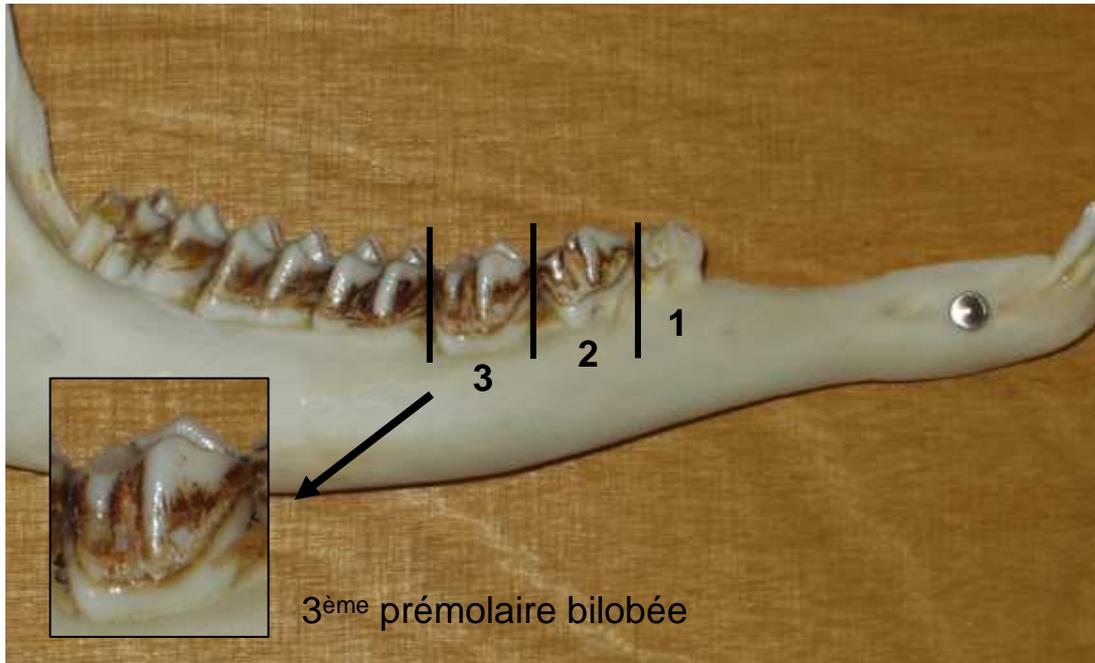

b) Chevillard

